Considérer de confirmer le diagnostic de pneumothorax avec une échographie portable si disponible en SPU



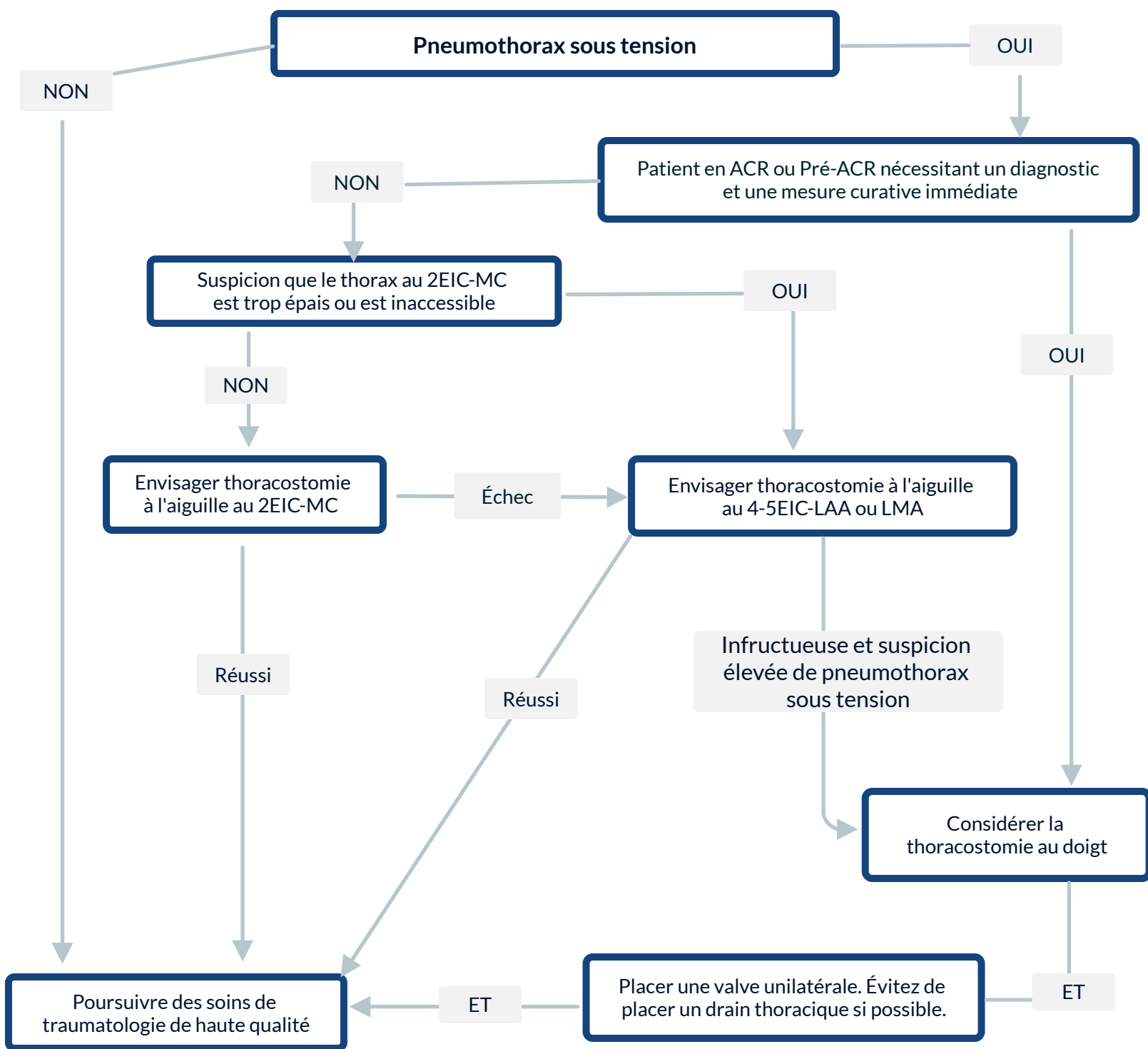

Note: Toute thoracostomie à l'aiguille doit être effectuée avec un cathéter $\geq$ 8 cm et $\leq$ 14 gauge. Le thorax est particulièrement épais chez les patients qui ont un indice de masse corporelle élevé.

Légende: ACR: Arrêt cardiorespiratoire, 2EIC-MC: 2ième espace intercostal mid-claviculaire, 4-5EIC-LAA: 4ième ou 5ième espace intercostal- ligne axillaire antérieure, LMA: ligne mi-axillaire